

冠折中切牙贴面修复



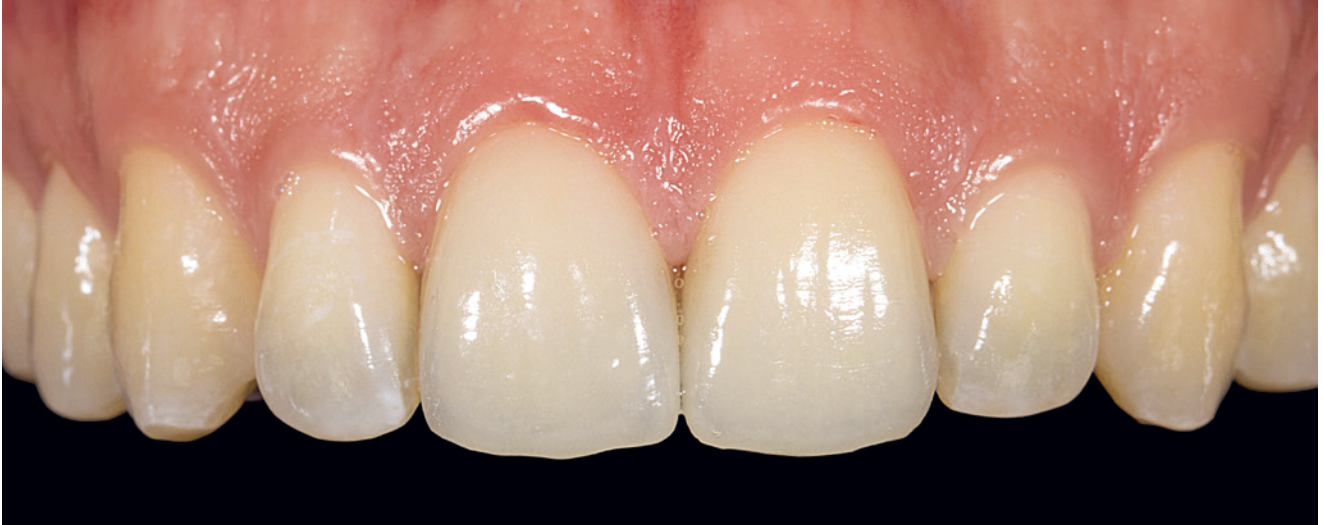

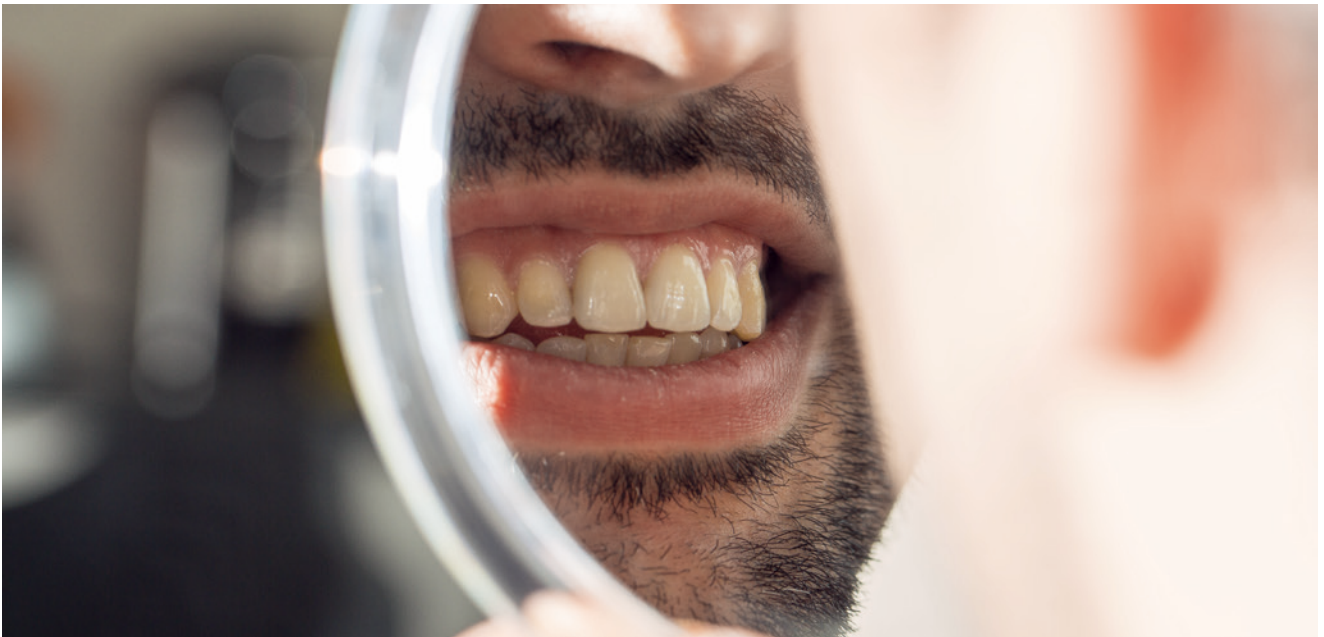

治疗医生:

Andrea Klink 博士
德国图宾根大学附属口腔颌面医院修复门诊主治医生
Osianderstraße 2-8
72076 Tübingen / 德国
andrea.klink@med.uni-tuebingen.de

牙科技师:

Benjamin Votteler, 牙科高级技师
Dentaltechnik Votteler 技工室
Arbach ob der Straße10
72793 Pfullingen / 德国
benni@votteler.eu



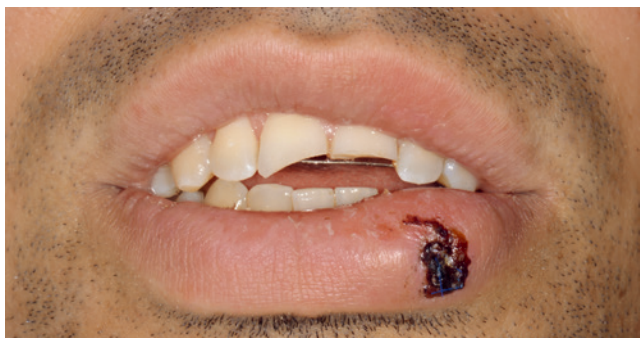

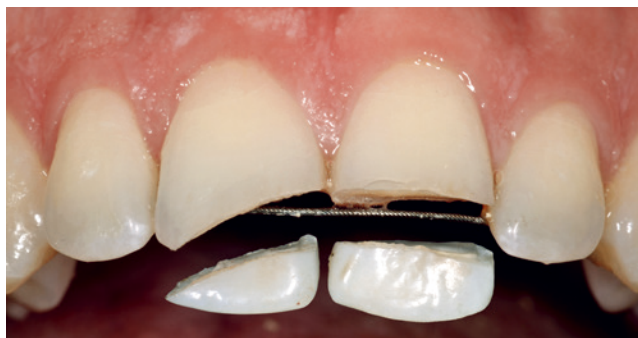

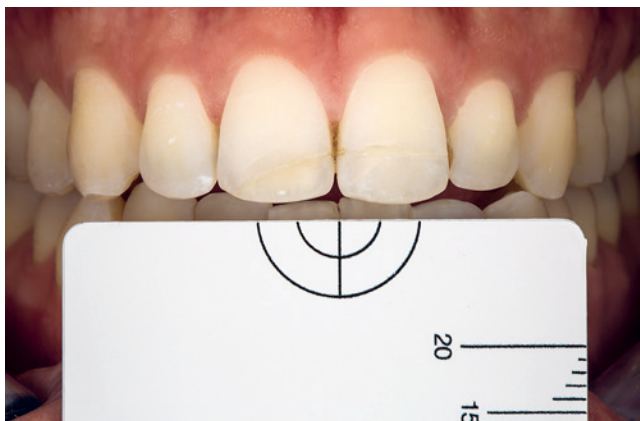

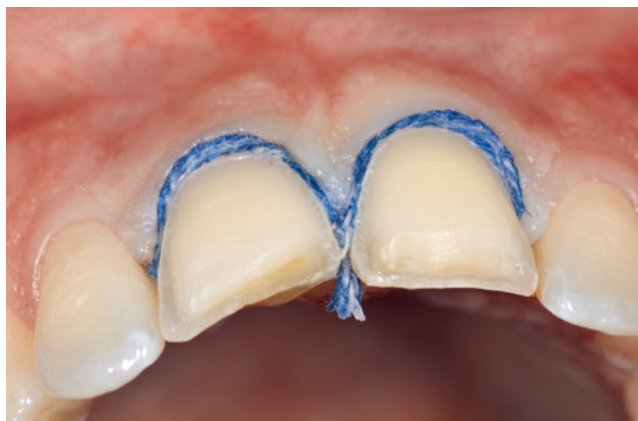

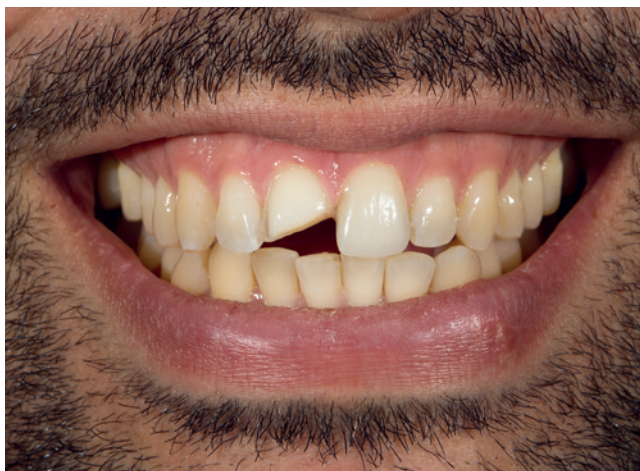

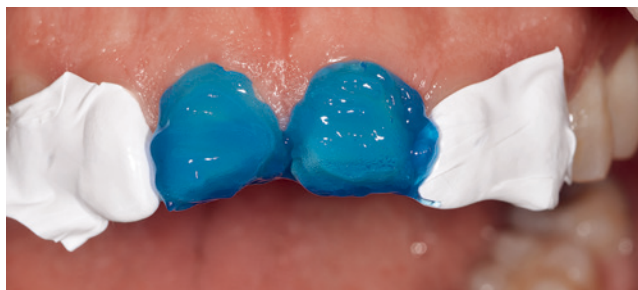

口腔状况:

前牙外伤后，上颌两颗中切牙切端均折断，波及牙釉质和牙本质区域，但牙髓未受累。

治疗方案:

计划两颗中切牙均用贴面修复。牙体预备，注意预备后冠折边缘平滑且形成唇侧斜面，以确保贴面在口内粘接后具有均匀的颜色梯度。

以铸瓷方式制作两个二硅酸锂瓷基底，借助 eLABor 方法可以测量亮度和色彩饱和度，这样，饰瓷后修复体能够接近邻牙（活髓牙）的牙齿结构。为了在视觉上将冠折边缘隐藏在陶瓷后面，该区域先用高遮色度的 Mamelon 瓷（发育叶瓷）覆盖，再用不同的牙本质瓷和切端瓷分层堆塑。根据粘结程序将两个贴面用复合树脂固定在两个中切牙上。

