

利用氧化锆烤瓷冠桥美学修复上颌牙齿 并调整牙弓形态





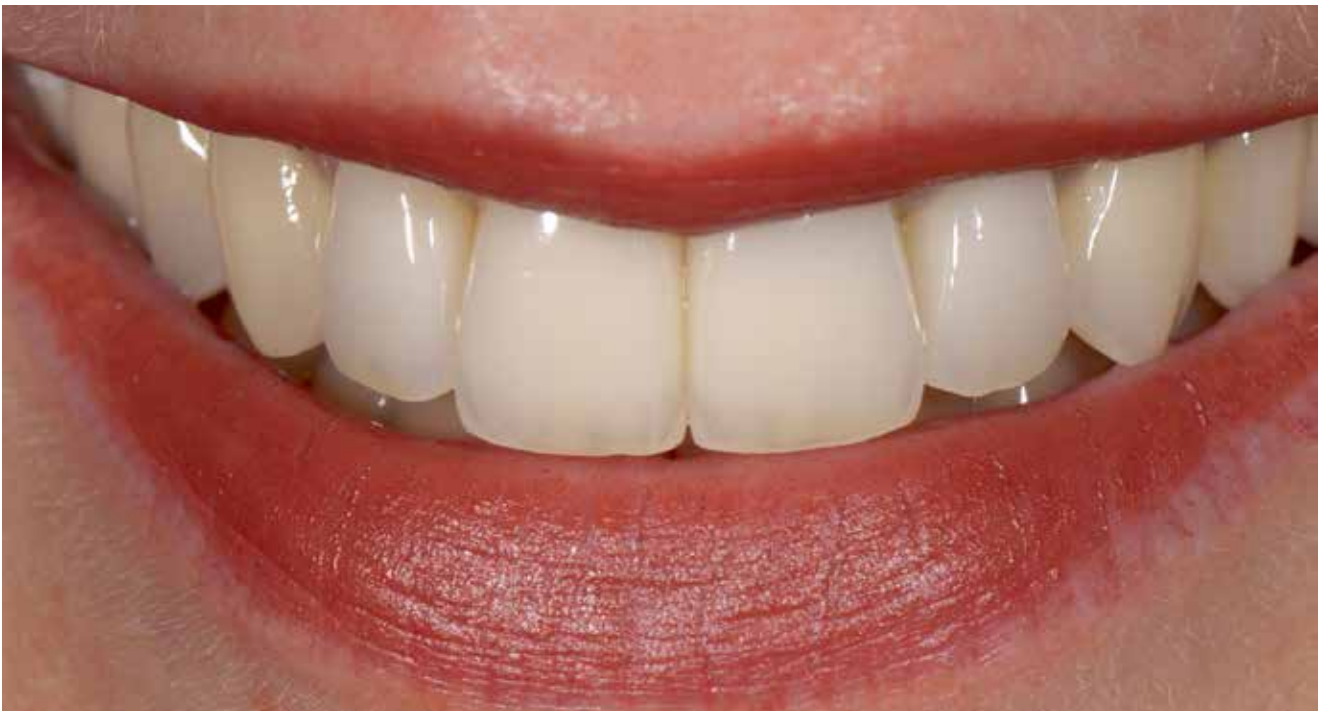

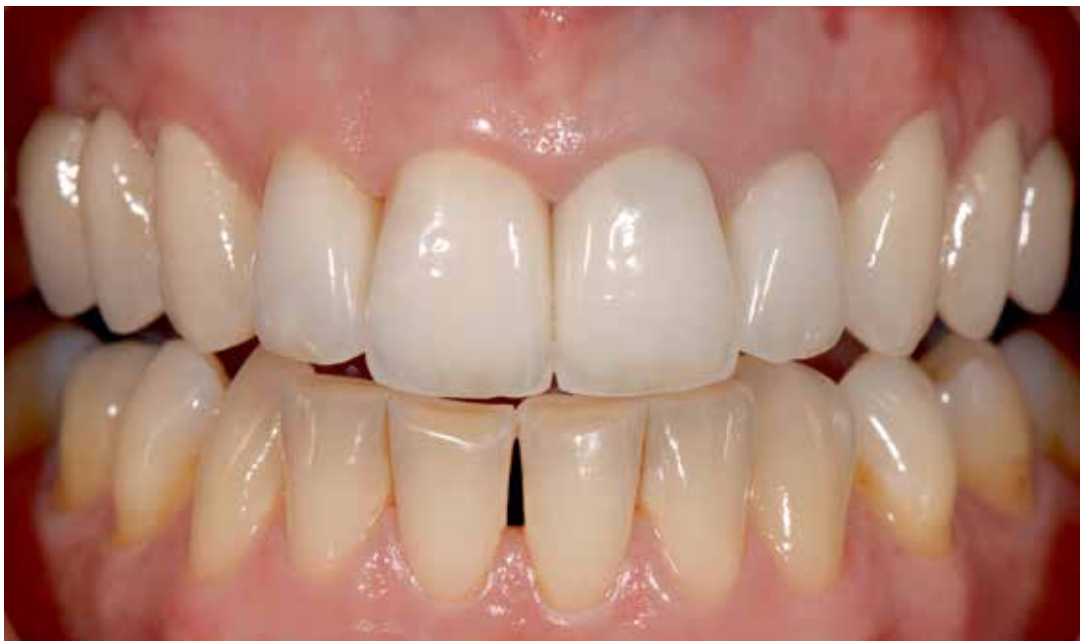

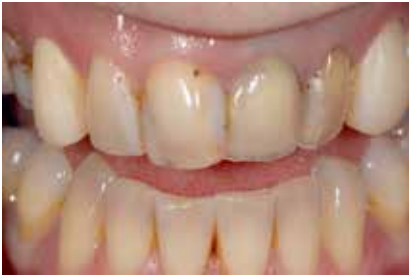

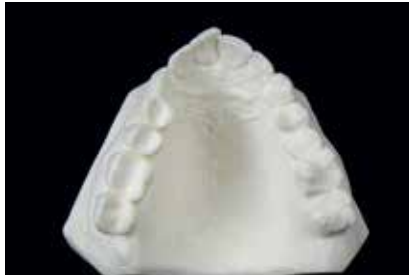

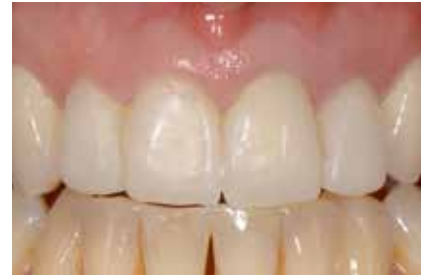

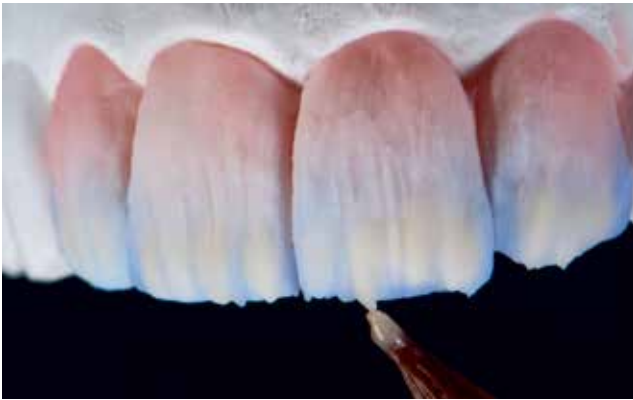

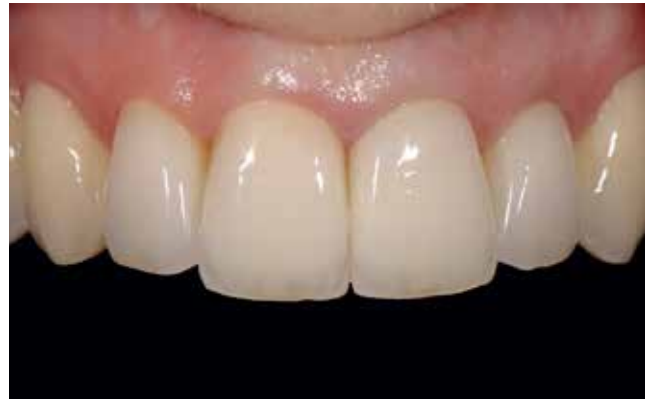

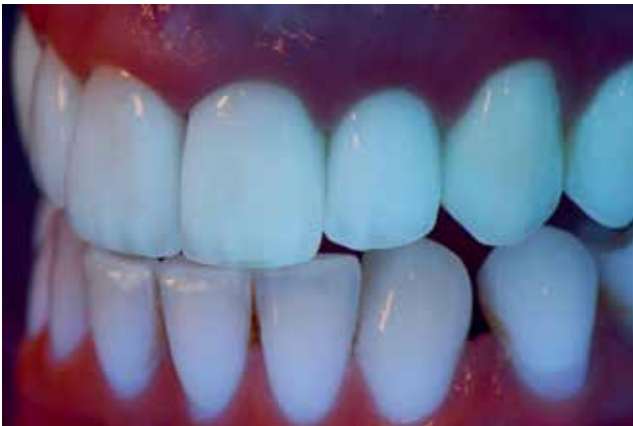

口腔状况:

一位女性患者自觉前牙充填物和后牙区的变色均影响美观，希望对上颌牙齿做完全的修复。

治疗方案:

将原来的尖牙弓形态调整为拱形，这样会使美观性更协调。扫描美学诊断蜡型，切削 PMMA 制作临时修复体。然后制作氧化锆基底，为氧化锆内冠和第一象限的一个氧化锆桥基底分层饰瓷。用荧光瓷模拟天然牙，并按照患者的要求，使用了较浅的基色。

治疗医生:

Raf Lemmens 博士
De Burburestraat 1
2000 Antwerpen / 比利时
raf@raflemmens.be

牙科技师:

Luc Rutten, 牙科高级技师
Patrick Rutten, 牙科高级技师
Dental Team BVBA
Neerstraat 167
3980 Tessenderlo / 比利时
rutten@dentalteam.be

稿源

本文摘自口腔专业杂志《QUINTESSENZ ZAHNTECHNIK》
2018;44(2):461-462

获取更多信息，参加在线讨论，请扫描二维码

